

Beule am rechten Schläfenbein

Etwa 2 Wochen lang beobachteten wir eine Veränderung am rechten Schläfenbein. Sie hat sich zu einer veritablen Beule entwickelt und stört bereits beim Brille tragen. Der rechte Brillenbügel liegt jetzt ca. 1 cm oberhalb des Ohres an.

Meine Vermutung, dass es sich um eine Metastase handelt, wurde im Rahmen einer detaillierten MRT-Untersuchung bestätigt.

Die **gute Nachricht für mich**: Die Metastase wächst vom Knochen weg nach außen, deshalb die gute Sichtbarkeit. Und ganz wichtig: Innerhalb des Schädels konnten im MRT keinerlei Veränderungen erkannt werden.



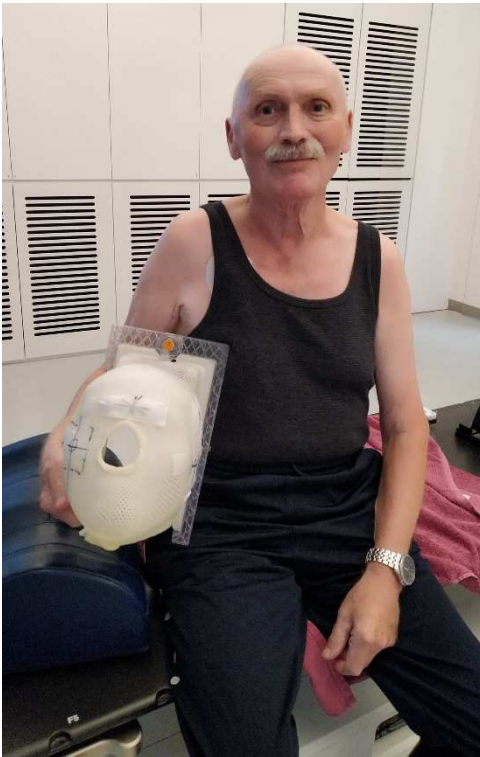

Am Mittwoch, 26.07.2023 war die letzte Bestrahlung, die Ärzte gehen davon aus, dass sich die Schläfenmetastase zurückbildet. Ich selbst habe immerhin den Eindruck, dass die Berührungsempfindlichkeit nicht mehr da ist.

Das Angebot der Bestrahlungseinrichtung, die für die Kopffixierung eigens angepasste Maske mit nach Hause zu nehmen, habe ich dankend abgelehnt und mich auf ein Erinnerungsfoto beschränkt.